

DESCRIPTION ANATOMIQUE

- ▶ **Vascularisation** issu du **pédicule sous scapulaire**
- ▶ Permet d'intégrer :
 - ▶ **Du muscle** : Latissimus dorsi seul ou avec la peau qui le recouvre, le fascia du serratus anterior et/ou le muscle serratus
 - ▶ **De l'os** : l'angle et/ou le bord externe de la scapula
 - ▶ **De la peau** : palettes cutanées (LDP, TDAP, scapulaire, parascapulaire)
 - ▶ **Un nerf** : Nerf thoraco-dorsal



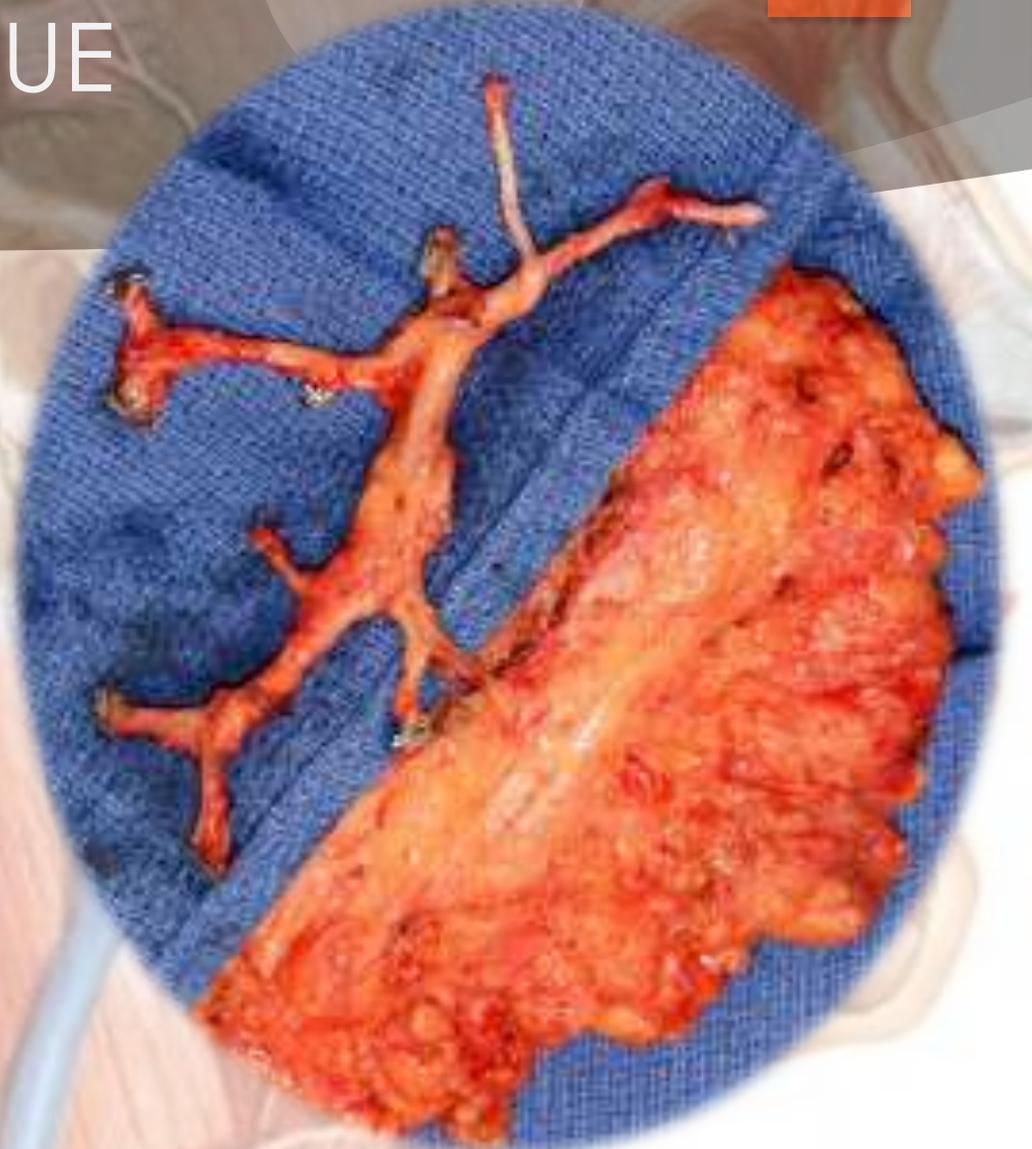

TECHNIQUE CHIRURGICALE

► Installation



TECHNIQUE CHIRURGICALE

► Repères



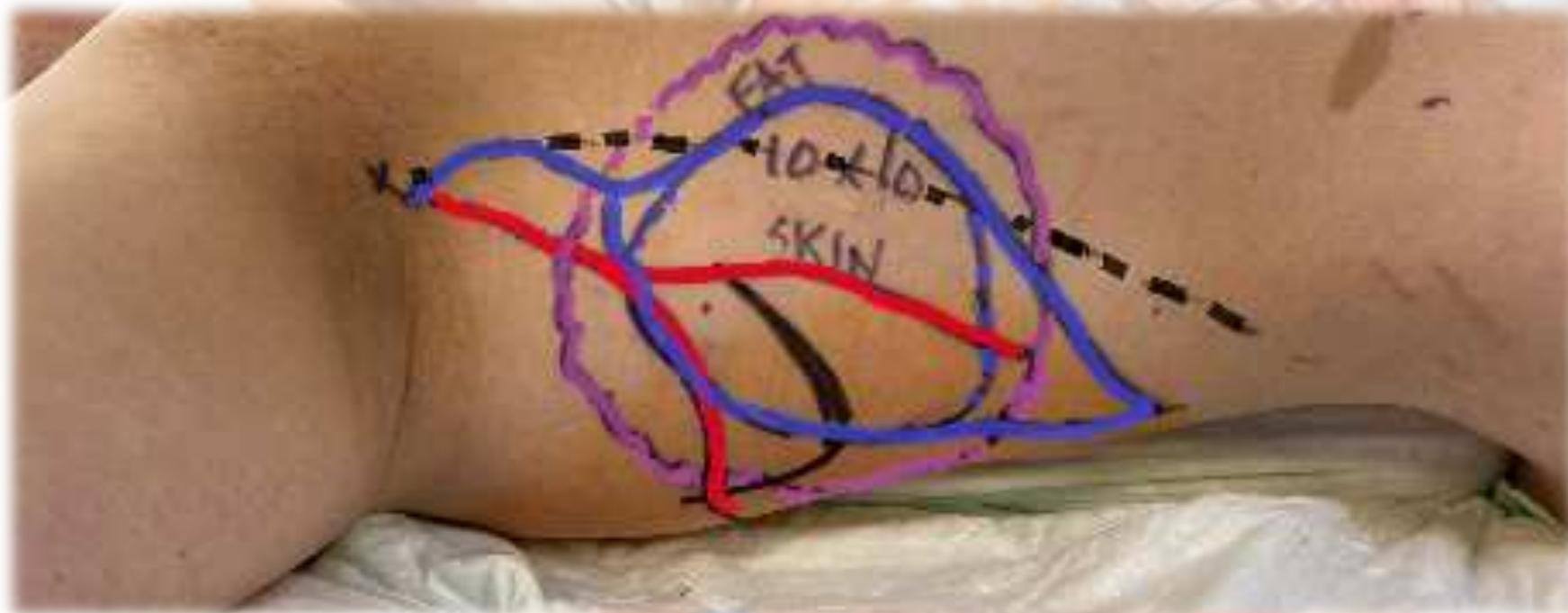

TECHNIQUE CHIRURGICALE

▶ Prélèvement du lambeau

- ▶ Repérage et dissection de la **perforante**
- ▶ Technique de « **tunnelisation** »



TECHNIQUE CHIRURGICALE

- ▶ **Dissection du pédicule neuro-vasculaire**
 - ▶ Sens caudo-cranial
 - ▶ Sur le pédicule principal : **NE PAS SEPARER LE NERF DES VAISSEAUX**
 - ▶ Dissection des **rameaux neuro-vasculaire** sur **1cm** environ
 - ▶ **STIMULATEUR NERVEUX**



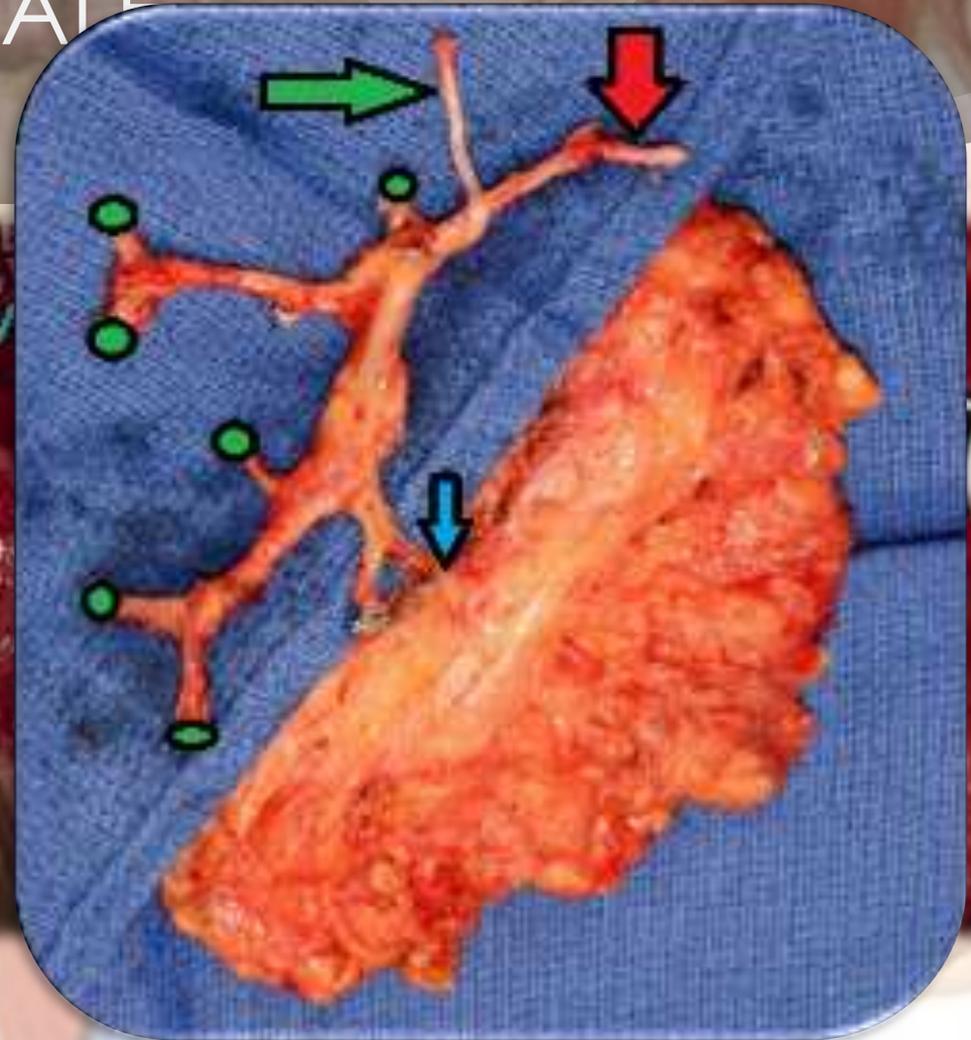

TECHNIQUE CHIRURGICALE

- ▶ **Positionnement du lambeau à la tête**

- ▶ Anastomoses vasculaires
- ▶ **Anastomoses nerveuses**
- ▶ Sutures
- ▶ Contrôle de la viabilité du lambeau



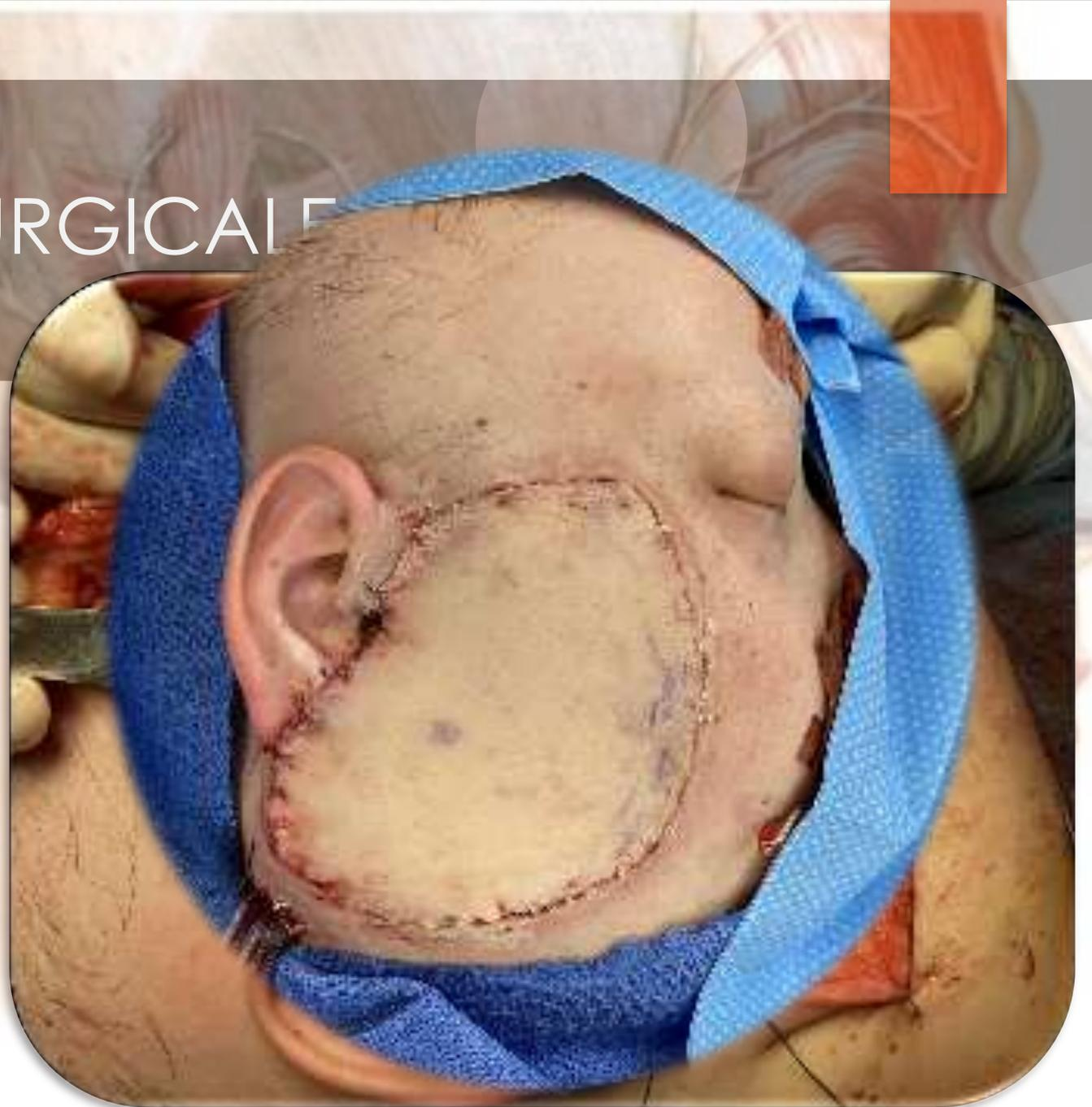

RESULTATS FONCTIONNELS

